EOS Consultants, pt

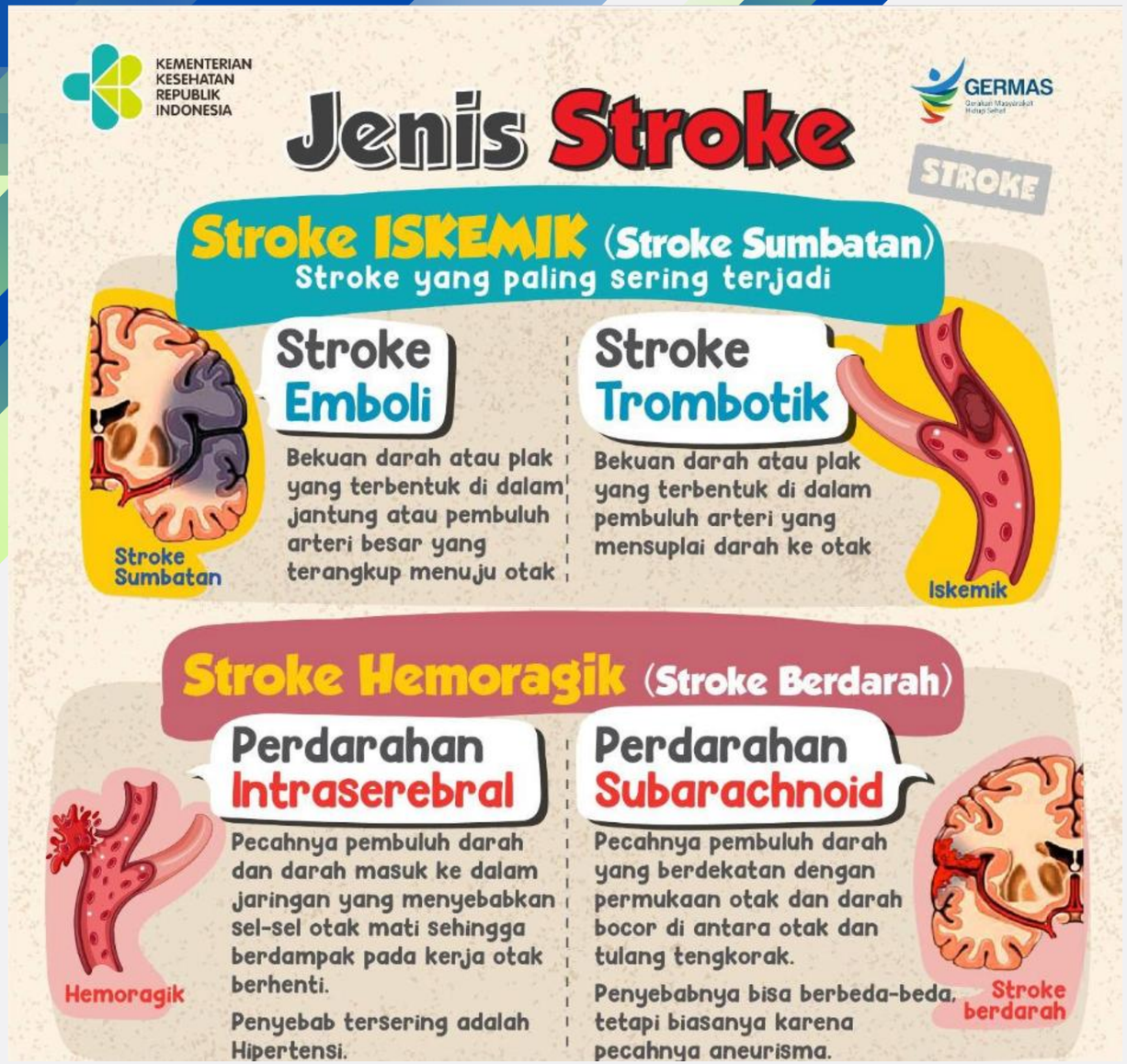
Speed & Service

STROKE

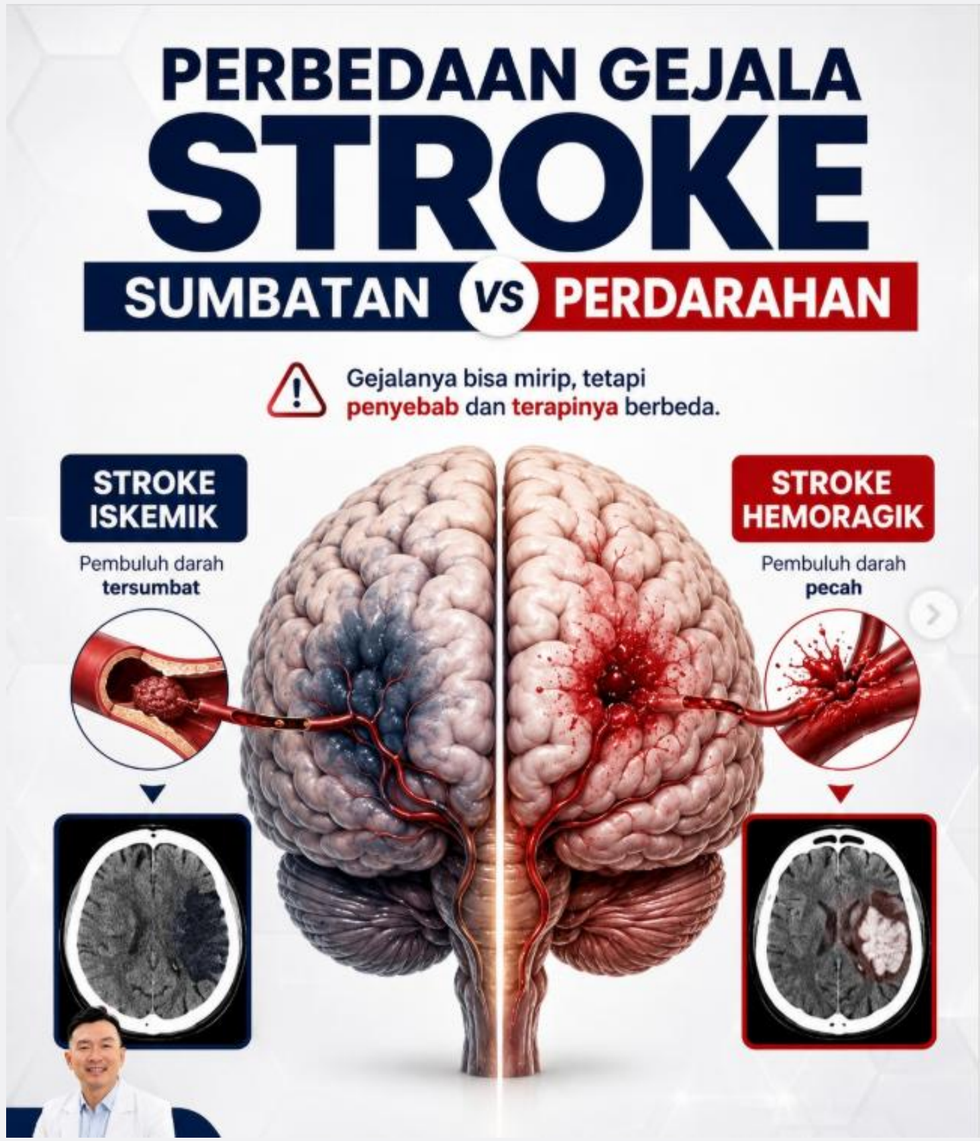
Jumat, 30-10-2026



SUMBER:P2PTM Kemenkes RI
https://www.facebook.com/photo/?fbid=2119359888210302&set=a.1235607939918839



SUMBER:P2PTM Kemenkes RI
https://www.facebook.com/photo/?fbid=2119359888210302&set=a.1235607939918839



SUMBER:dr. Ferrdy P.Wijaya, MMRS, SpN, AIFO-K
https://www.instagram.com/p/DcqU3FZks2b/?img_index=2&mdxt=MW1kNWJtZ25wdmZ0YQ%3D%3D

EOS Consultants, pt
Speed & Service

EOS Consultants, pt
Speed & Service



SUMBER:dr. Banon Sukoandri, Sp.N
https://www.instagram.com/p/DerMYKSmg7N/?srtk=M2xlZWl0dGl2MGFr&img_index=1

EOS Consultants, pt
Speed & Service

STROKE SUMBATAN
STROKE ISKEMIK

≈ 80–85% kasus stroke adalah stroke iskemik*
Sumber: American Stroke Association/AHA-ASA (2021), World Stroke Organization (2022)

GEJALA UMUM

- Wajah mencong / asimetri wajah
- Kelemahan atau baal pada satu sisi tubuh
- Bicara pelo atau sulit berbicara
- Sulit memahami pembicaraan
- Gangguan penglihatan mendadak
- Gangguan keseimbangan atau berjalan
- Gejala biasanya muncul mendadak

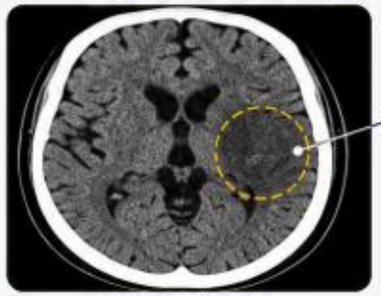
KENALI TANDA FAST

F	A	S	T
Face Wajah mencong	Arm Lengan melemah	Speech Bicara terganggu	Time Segera cari pertolongan
			112

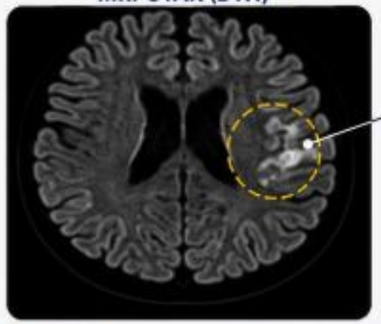
SEGERA KE IGD / HUBUNGI 112

GAMBARAN OTAK

CT SCAN KEPALA NON-KONTRAS



MRI OTAK (DWI)



FAKTOR RISIKO

Hipertensi · Diabetes mellitus · Kolesterol tinggi · Merokok · Fibrilasi atrium · Penyakit jantung · Obesitas & kurang aktivitas fisik · Riwayat stroke/TIA

STROKE PERDARAHAN
STROKE HEMORAGIK

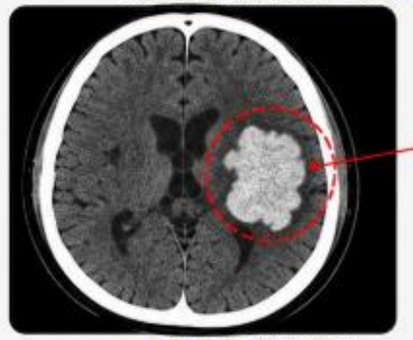
≈ 15–20% kasus stroke adalah stroke hemoragik*
Sumber: American Stroke Association/AHA-ASA (2021), World Stroke Organization (2022)

GEJALA UMUM

- Kelemahan atau baal satu sisi tubuh
- Wajah mencong
- Bicara pelo atau sulit berbicara
- Gangguan kesadaran
- Mual dan muntah
- Gangguan penglihatan
- Kejang dapat terjadi
- **SAKIT KEPALA HEBAT MENDADAK** terutama pada perdarahan subaraknoid — **JANGAN DIABAIKAN!**
- Gejala neurologis muncul mendadak dan dapat memburuk cepat

GAMBARAN OTAK

CT SCAN KEPALA NON-KONTRAS



ILUSTRASI ANATOMI



FAKTOR RISIKO

Hipertensi tidak terkontrol · Merokok · Konsumsi alkohol berlebihan · Kelainan pembuluh darah otak · Aneurisma · Gangguan pembekuan darah · Obat antikoagulan tertentu · Riwayat stroke/ perdarahan sebelumnya

SUMBER:dr. Ferrdy P.Wijaya, MMRS, SpN, AIFO-K
https://www.instagram.com/p/DcqU3FZks2b/?img_index=2&mdxt=MW1kNWJtZ25wdmZ0YQ%3D%3D











SUMBER:dr. Ferrdy P.Wijaya, MMRS, SpN, AIFO-K

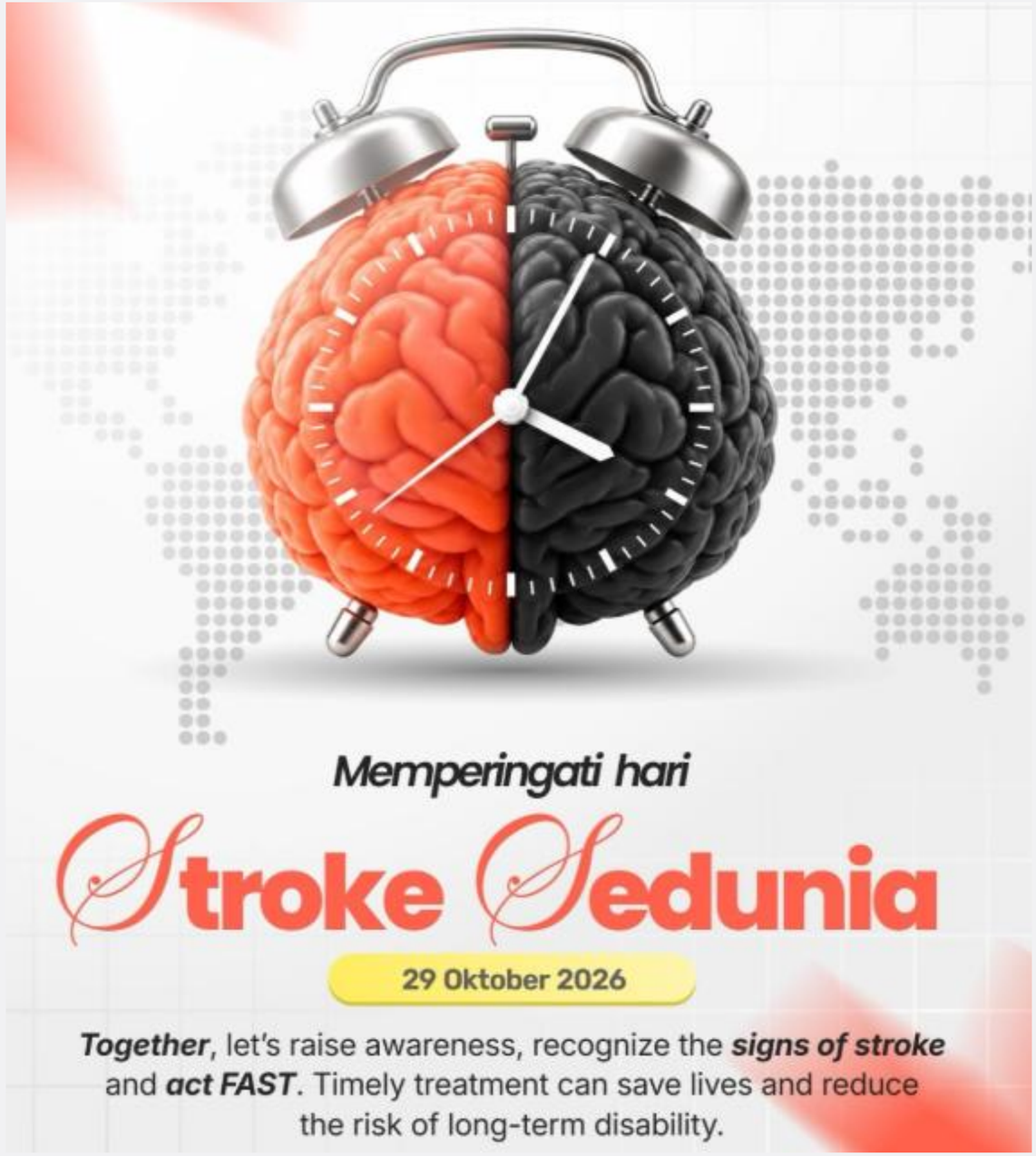
https://www.instagram.com/p/DfD1JKSn_Kx/?xtok=cHpjNTF0YWEzbm9p&img_index=2
https://www.instagram.com/p/DfD1JKSn_Kx/?xtok=cHpjNTF0YWEzbm9p&img_index=3
https://www.instagram.com/p/DfD1JKSn_Kx/?xtok=cHpjNTF0YWEzbm9p&img_index=4
https://www.instagram.com/p/DfD1JKSn_Kx/?xtok=cHpjNTF0YWEzbm9p&img_index=5
https://www.instagram.com/p/DfD1JKSn_Kx/?xtok=cHpjNTF0YWEzbm9p&img_index=6

EOS Consultants, pt
Speed & Service



SUMBER:Dinkes Banyuwangi
https://www.instagram.com/p/DYMAAe7E-ha/?psln=MWFlaWxsN2xtZmNtdQ%3D%3D

EOS Consultants, pt
Speed & Service



SUMBER:RS Bhayangkara Porong
https://www.instagram.com/p/DfEdP9GP6KP/